

Prone non etnotica
Alessandro Giamberini

CASO CLINICO (2)

- Donna di 56 aa. Da circa 15 anni riferisce la comparsa di lesioni eritemato/squamose del cuoio capelluto in particolare a livello della corona fronto-parietale e della regione retroauricolare.

Tra le patologie di rilievo:

- diabete mellito e ipertensione arteriosa da circa 10 anni.
- da circa 2 anni riferisce insorgenza di dolori ossei in particolare dolore al mattino come si alza dal letto e appoggia i piedi a terra inoltre riferisce dolore e tumefazione a livello delle dita delle mani

Immagini cliniche



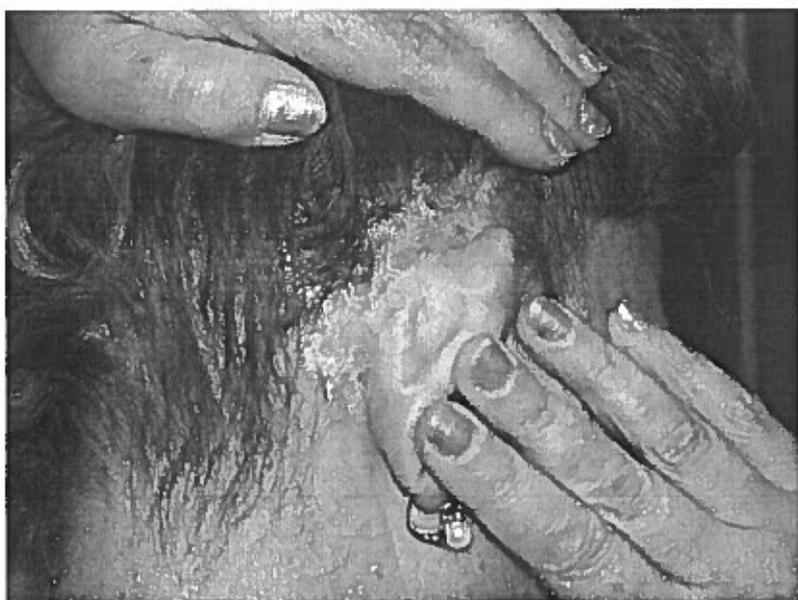

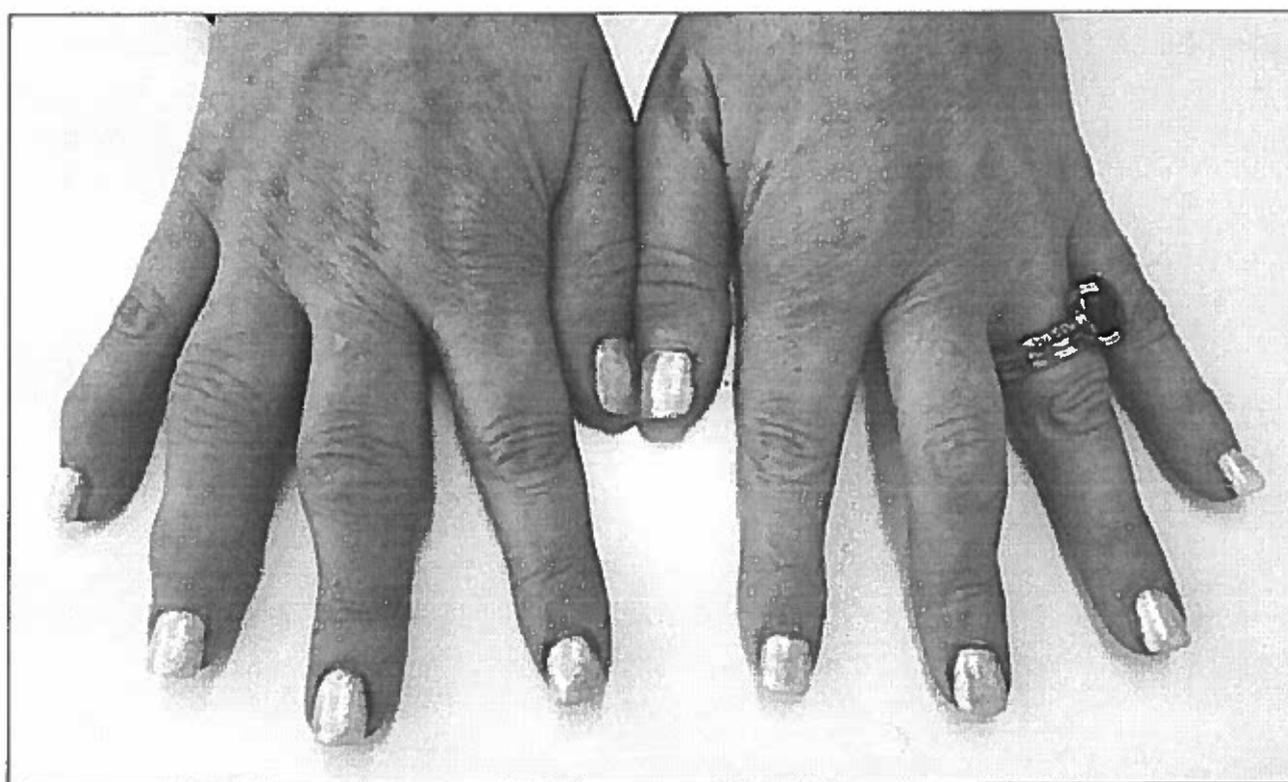

Particolare delle dita



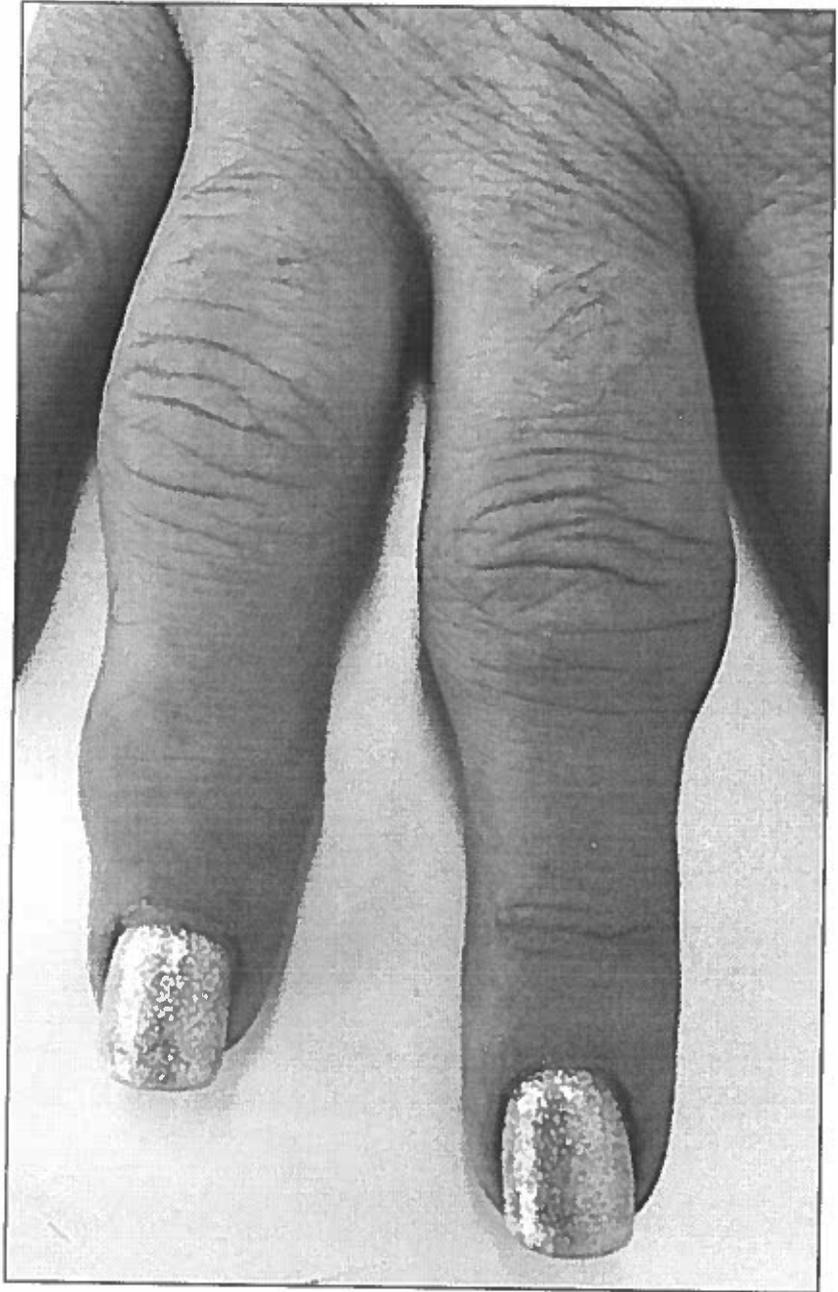

il candidato evidenzi gli esami ematochimici e strumentali da eseguire per una corretta diagnosi. Proponga la terapia a suo avviso migliore per il caso esponendone le motivazioni